

Borttagning av penila papler

Penila papler (eng: pearly penile papules, PPP) sitter vanligen utmed ollonkanten på penis, och i fåran strax ovanför (se bild). De är små kärllmissbildningar ("angiofibrom"), och har inget som helst samband med kondylom. För den ovane kan de dock ibland misstolkas som kondylom. De är förvånansvärt vanliga, och lär förekomma i upp till 30% hos yngre män.



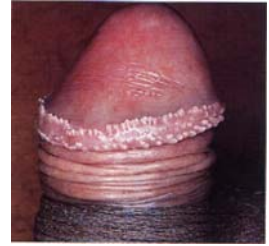

Behandling

Koagulering/förångning med koldioxidlaser är den överlägset bästa behandlingsmetoden.

Förberedelser

EMLA-kräm (receptfritt på apotek) anbringas på penis vid ollonkanten 1-2 timmar i förväg. Dra förhuden över.

Smärtlindring

Anbringa gärna lite mer EMLA-kräm vid behov.

Eftervård

Håll rent och tvätta vid behov med mild tvål och vatten.

Komplikationer

Vanligen inga.

Resultat

Fullgott. Ibland kan behandlingen behöva kompletteras efter en tid.